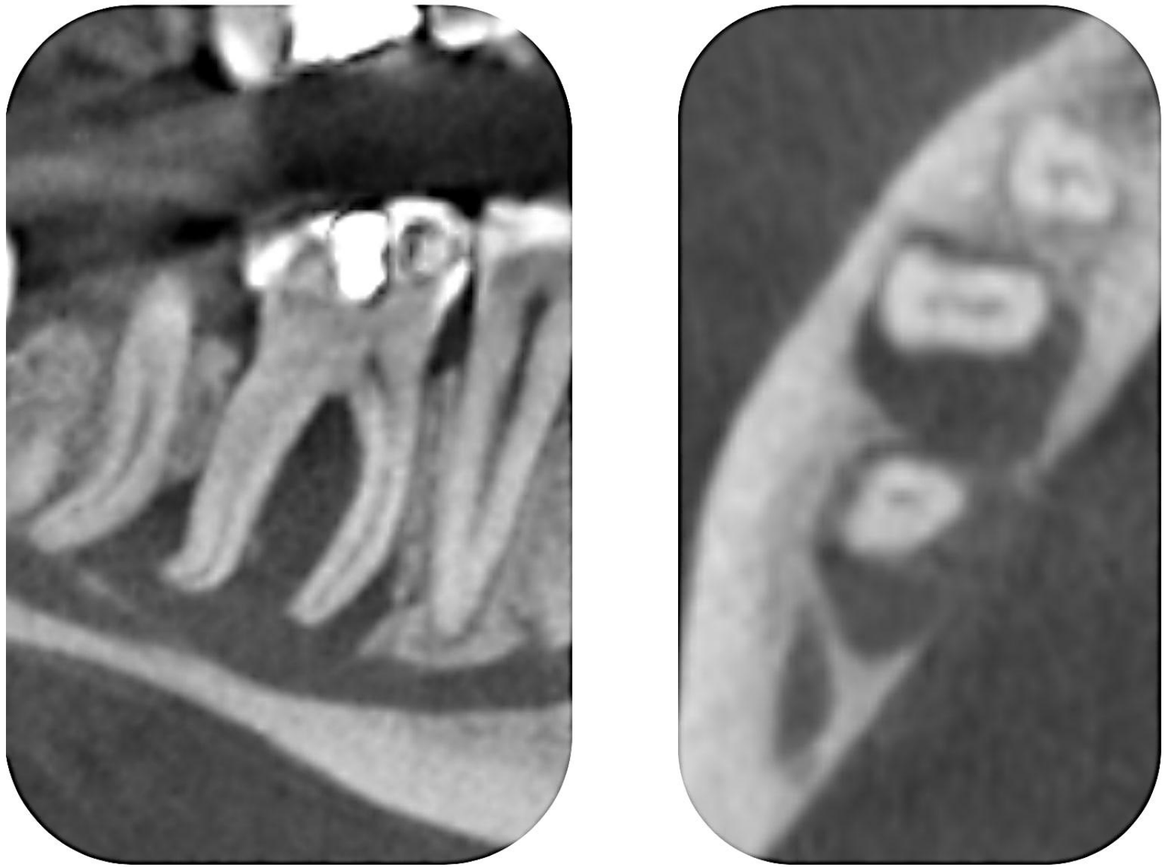
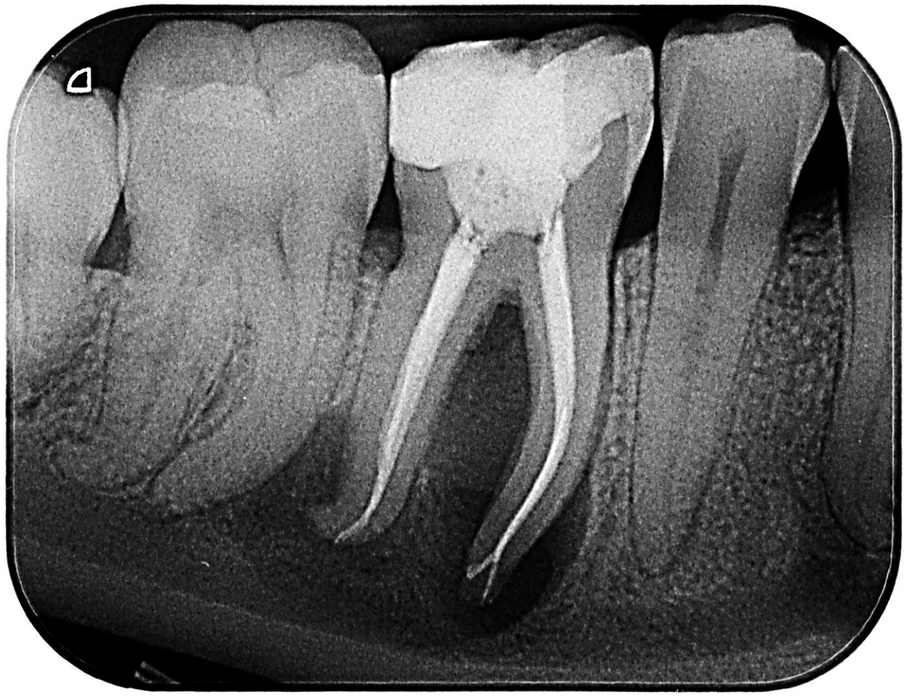


A. Paziente precedentemente sottoposto all'asportazione della ghiandola sottomandibolare e a due interventi per la rimozione di una presunta cisti sebacea rivelatasi essere in seguito a visita odontoiatrica una fistola cutanea sostenuta dalla necrosi dell'elemento 4.6

(Courtesy of Dr Francesco Piras, Firenze)



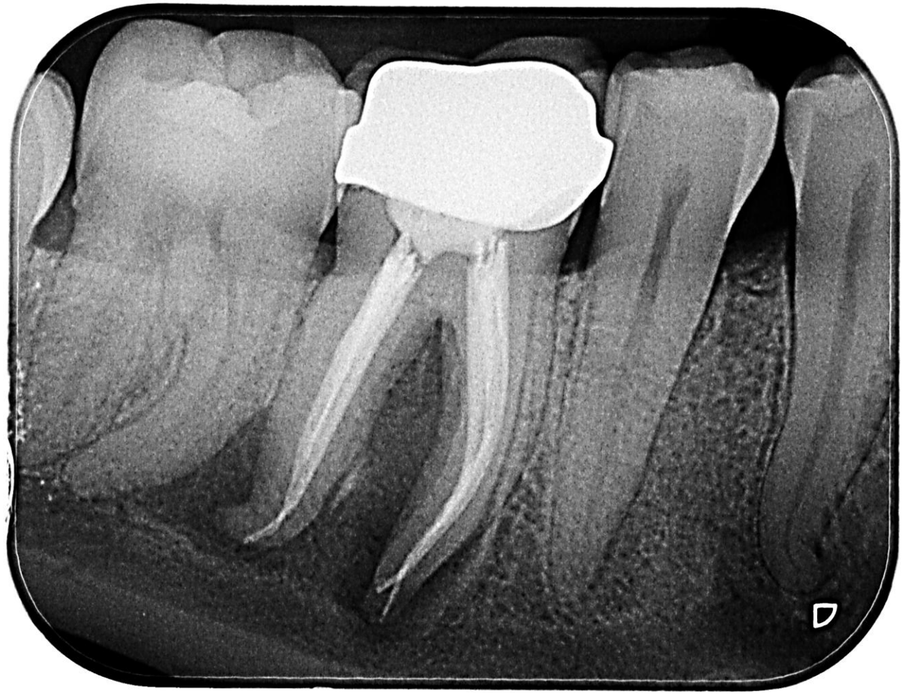
B. La TAC mostra l' erosione della corticale linguale e un'ampia lesione interradicolare.



C. Il trattamento endodontico determina, già dopo 15 giorni



D. Completa chiusura della fistola



E. Controllo a un anno. Significativo miglioramento del quadro osseo periapicale e cutaneo.